

Клинический пример лечения межпозвоночной грыжи

Пациент Ч. 52 года. Д/З: Распространенный остеохондроз. Грыжа диска



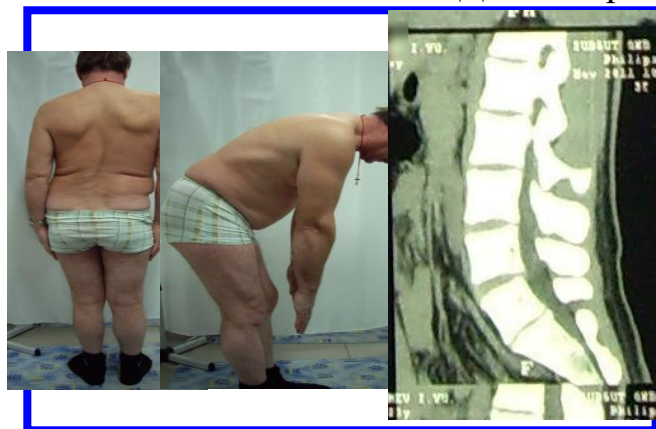

Lv-S1. Обратился с жалобами на боль в поясничном отделе позвоночника с иррадиацией в левую ягодицу, бедро, стопу. Проведено 5 процедур. Болевой синдром купирован. Результат лечения признан удовлетворительным.

Рис. 1. До лечения

Результаты лечения пациентов оценивались согласно критериям, принятым на кафедре травматологии, ортопедии и военно-полевой хирургии Тюменской государственной медицинской Академии.

Рис.2. После проведения 5 процедур





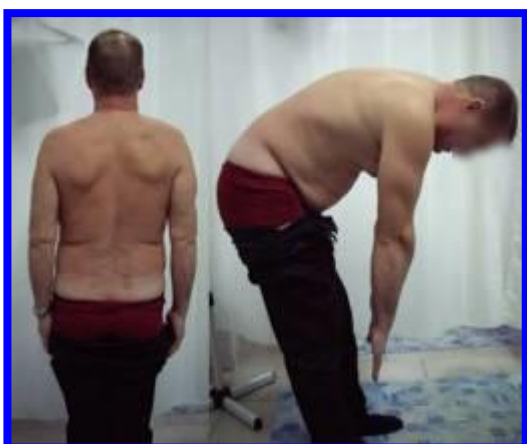

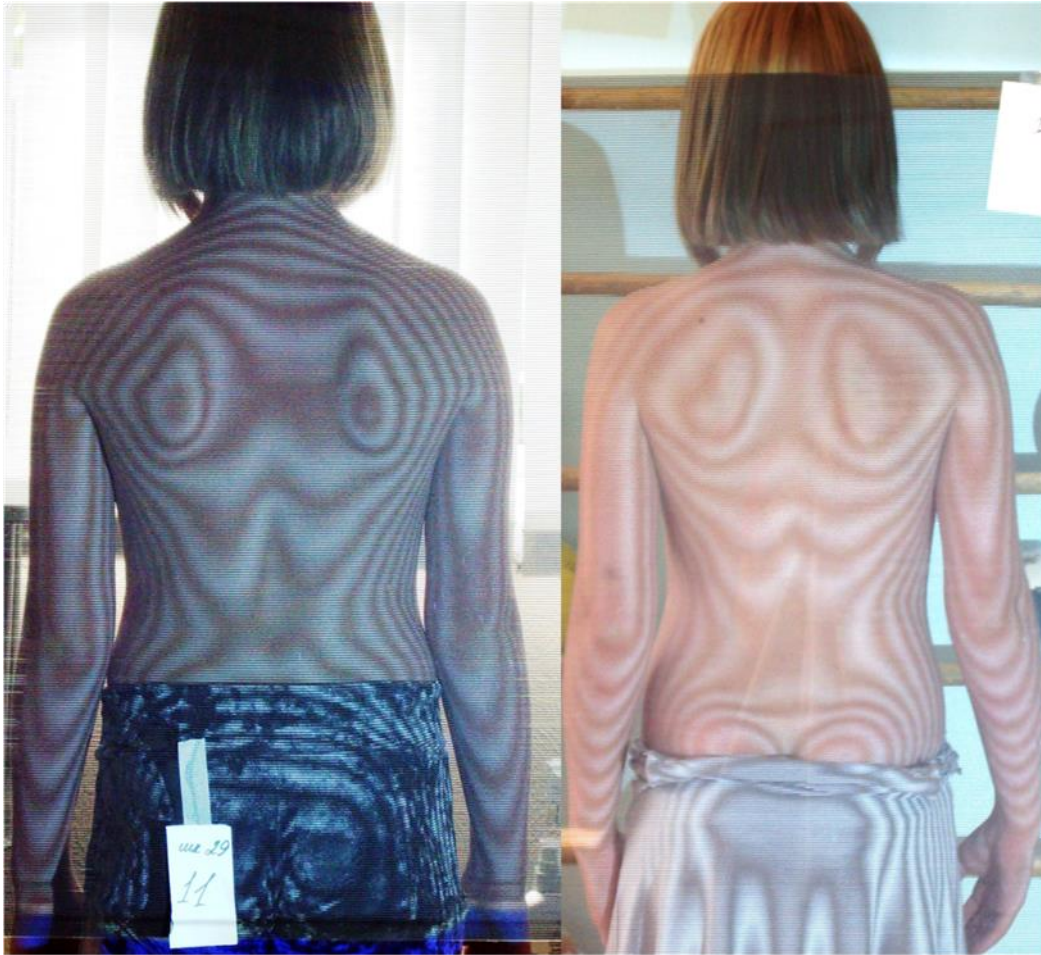

Пример лечения нарушения осанки
Выполнено 4 процедуры ВТЭС, проведен курс ЛФК